前歯 1 本欠損

Before

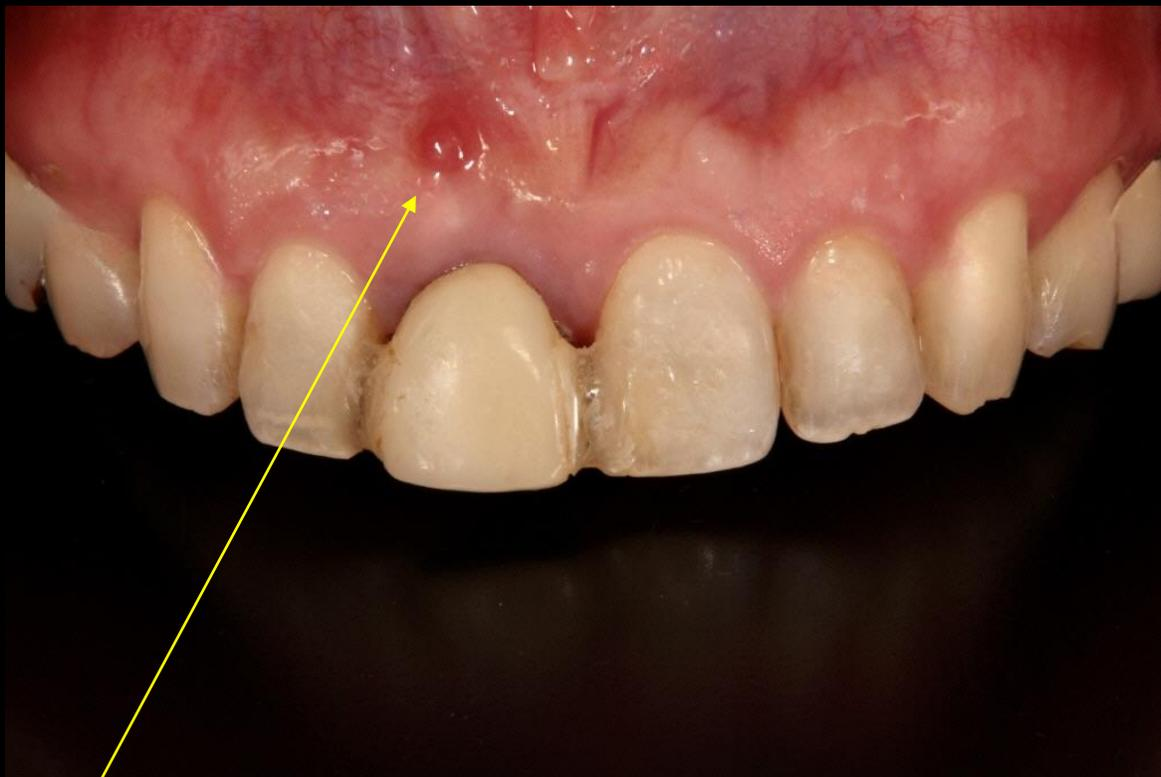

細菌感染によって排膿している

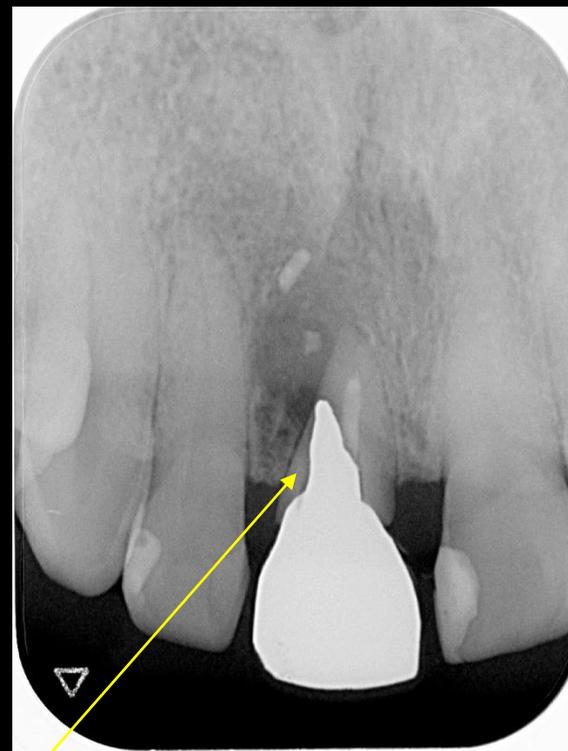

間違った方向に削られている

CT検査



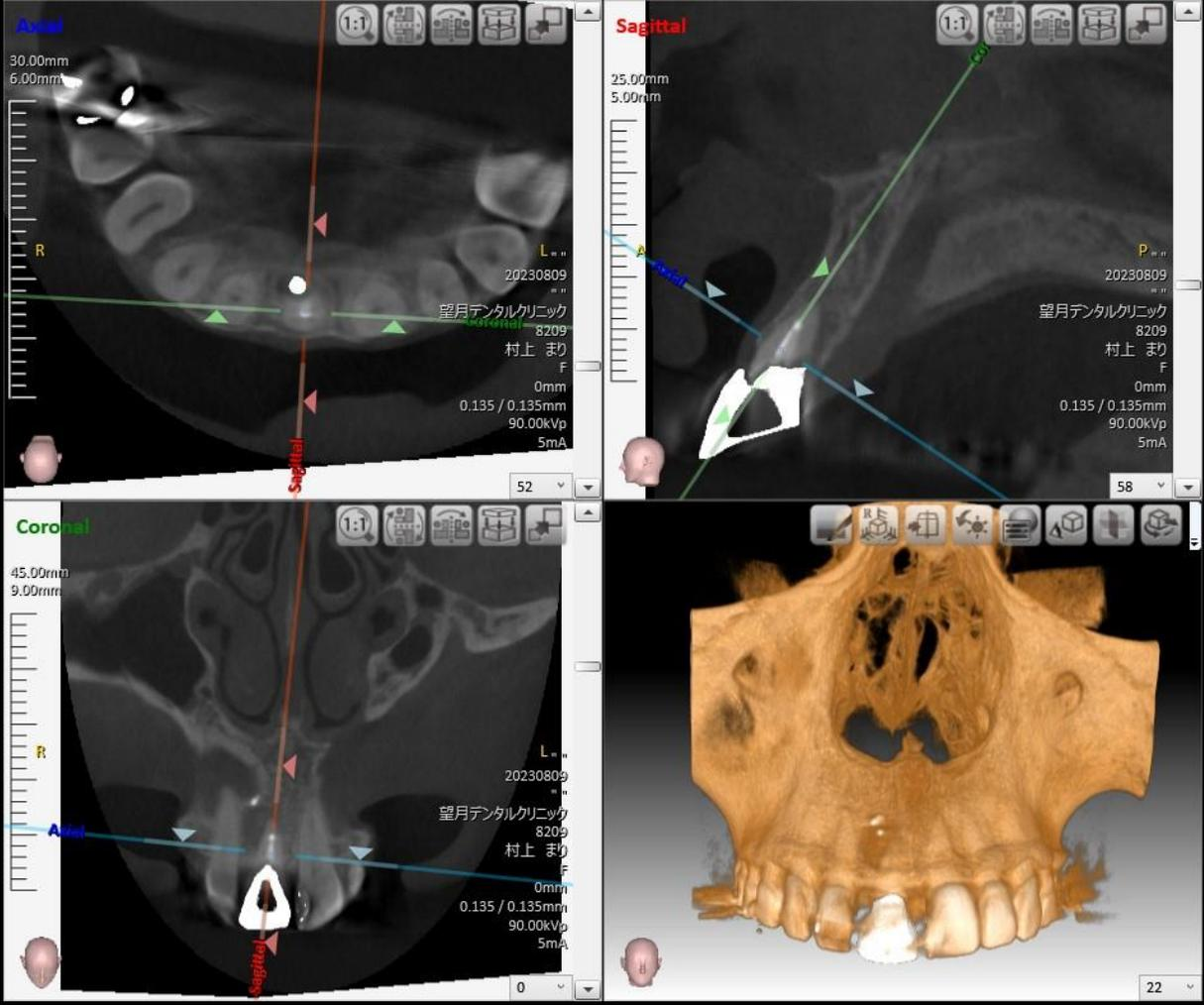

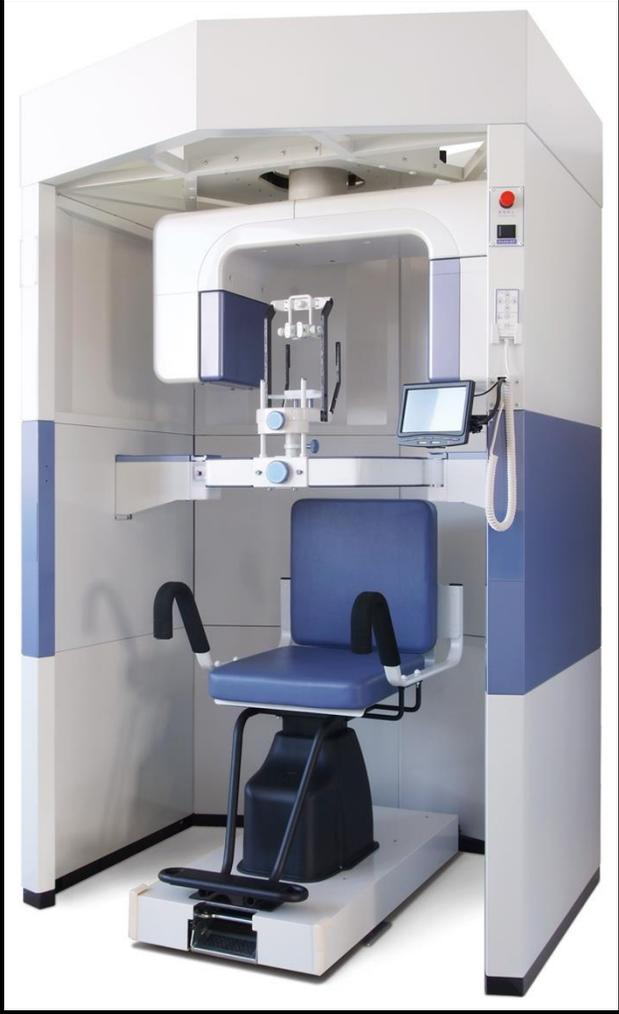

インプラント埋入シミュレーション



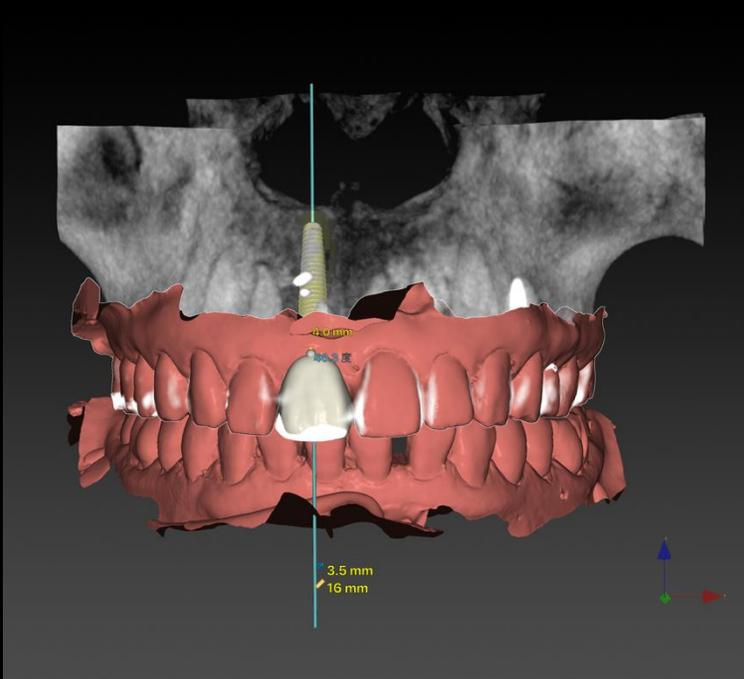

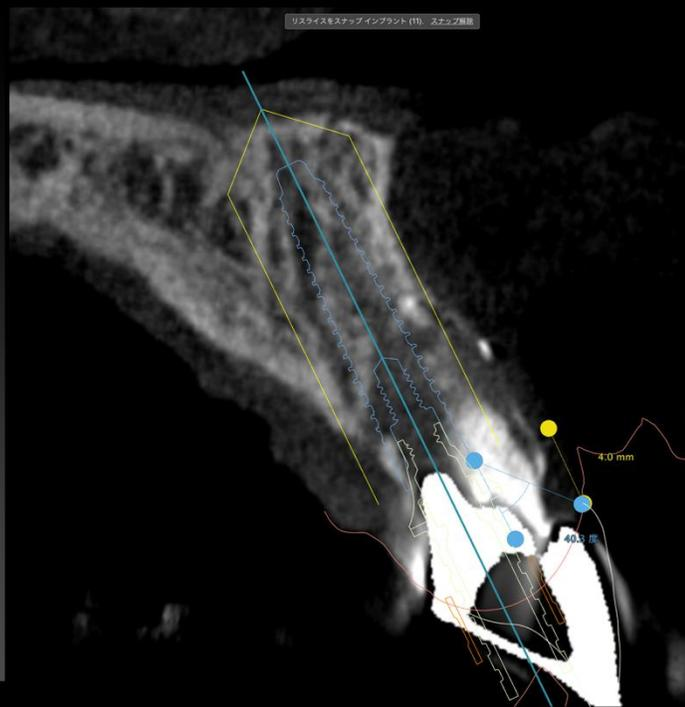

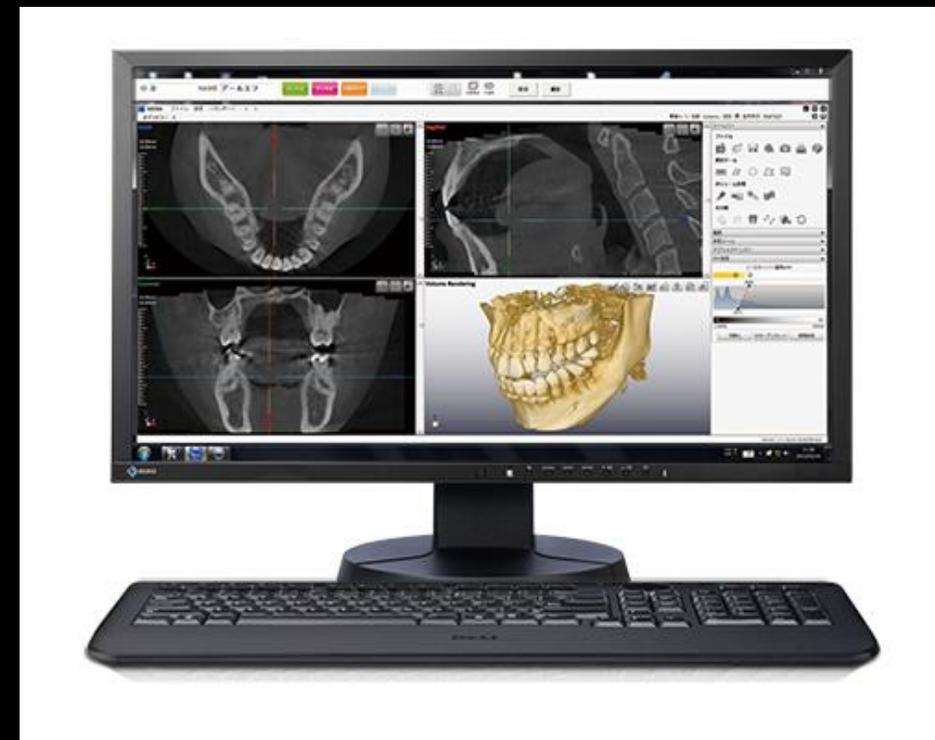

コンピューターガイドットサージェリー



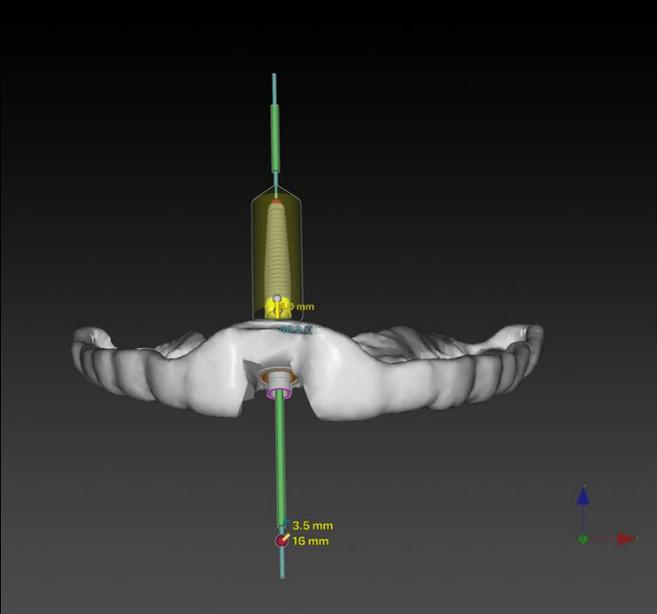

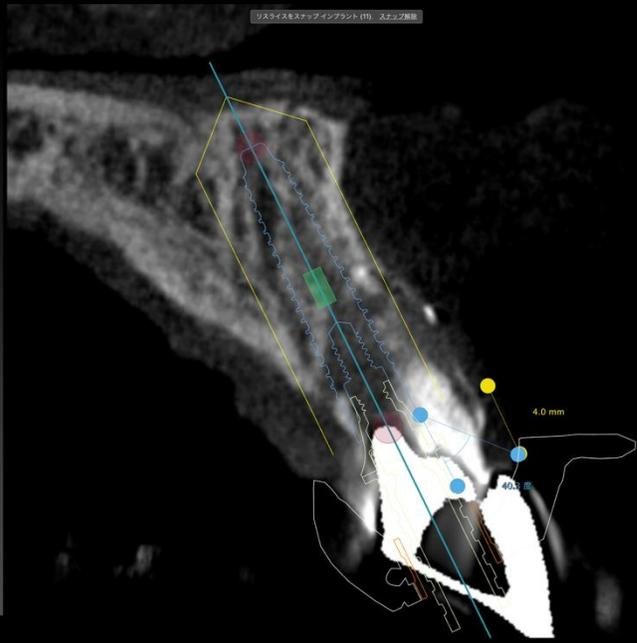

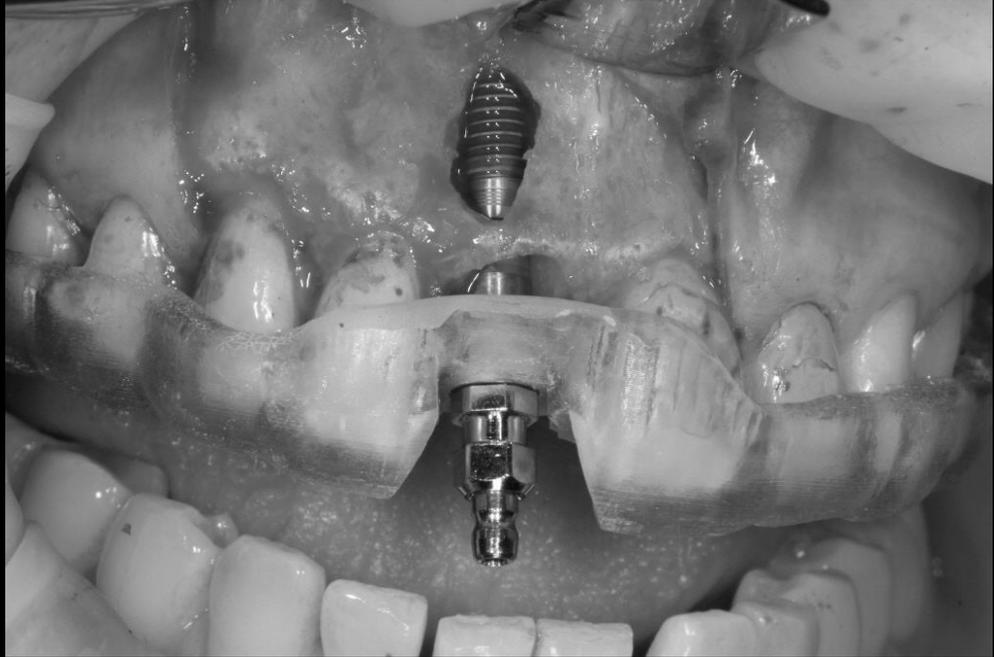

結合組織移植



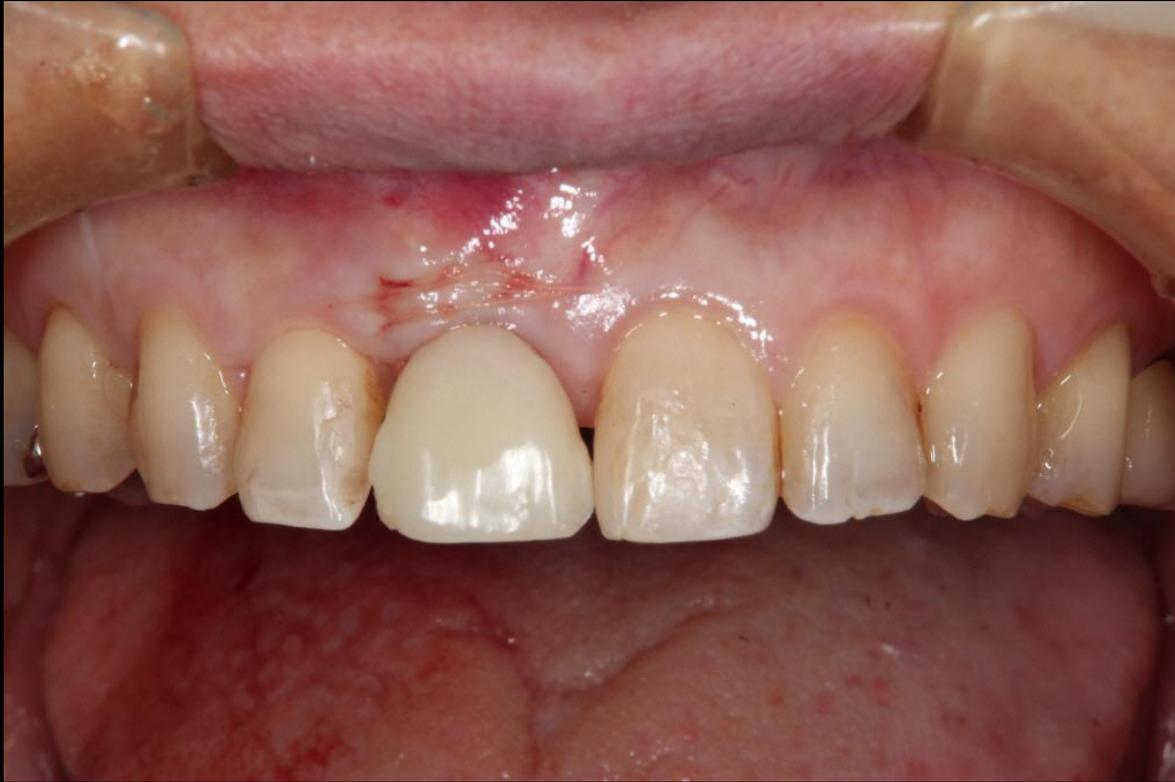

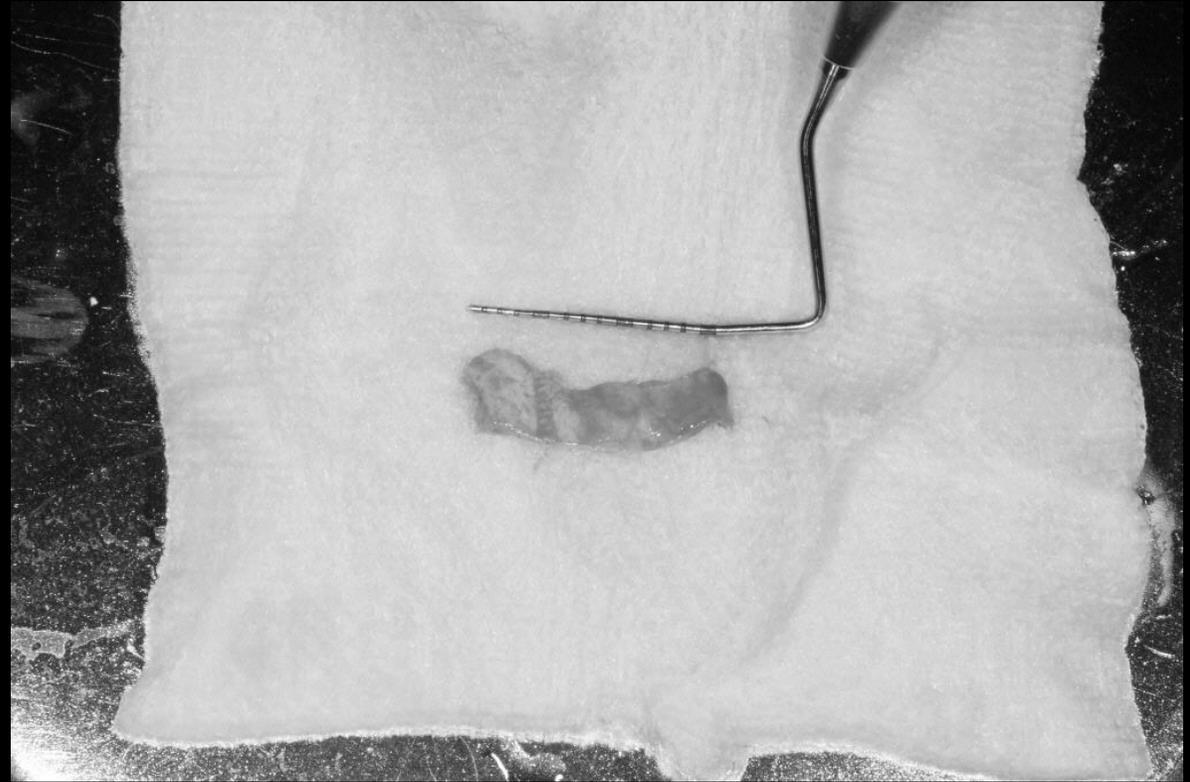

After



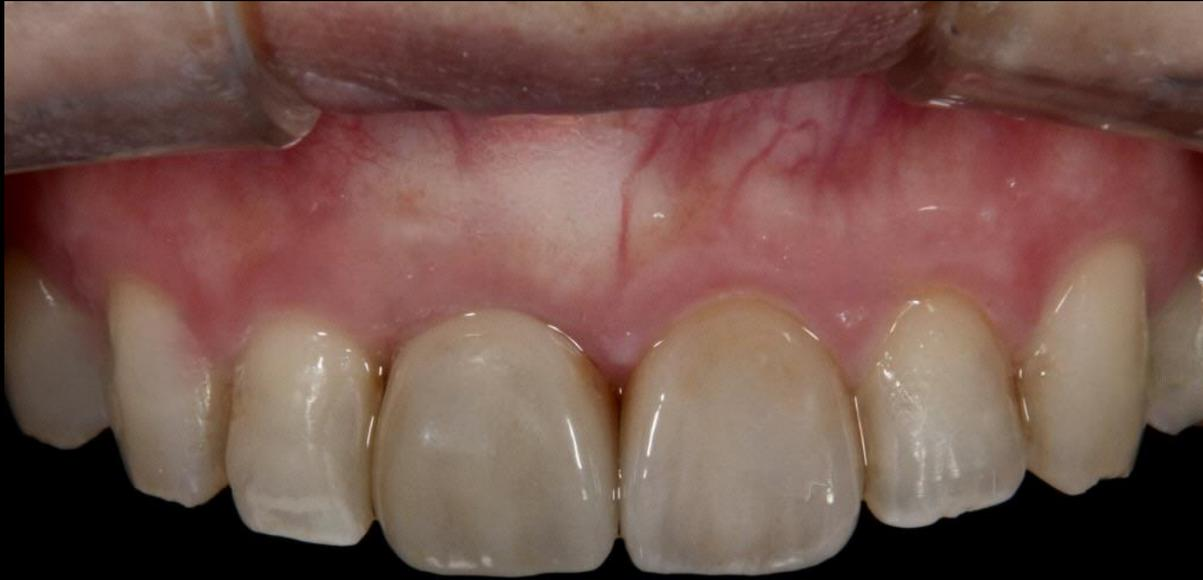

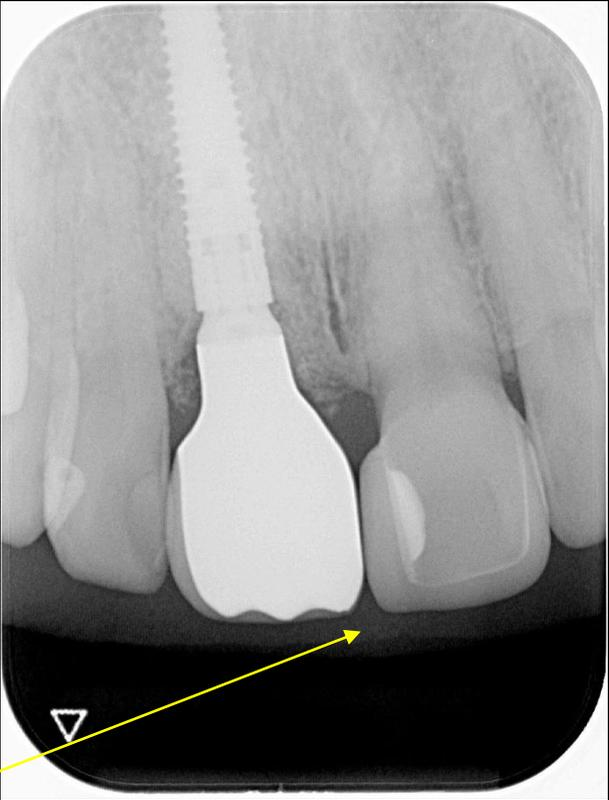

ラミネートベニア

Before



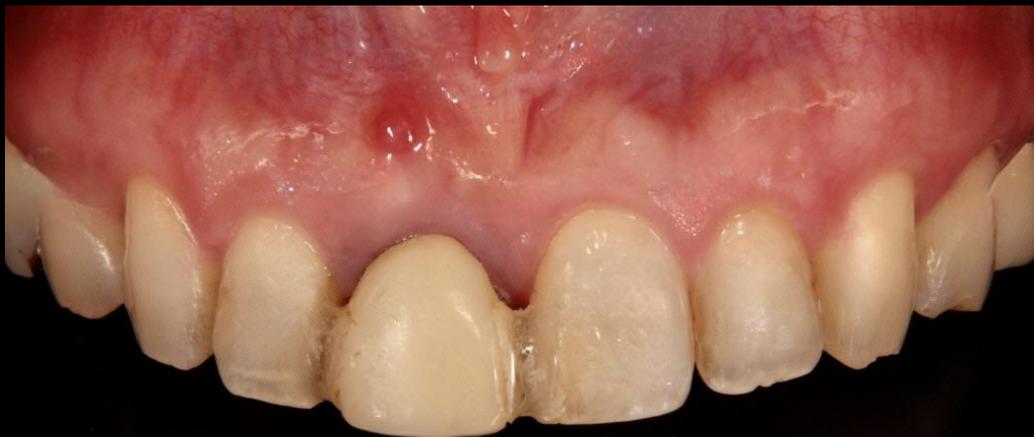

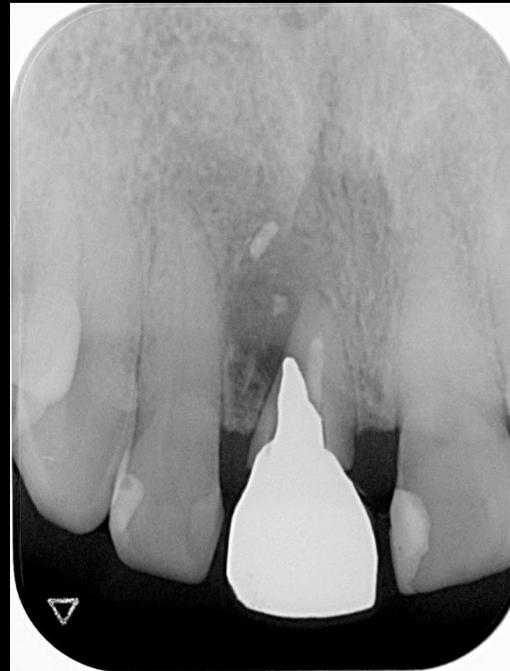

After

